



Francisco Luciono Manzet Fran Du mo Alaceset

Museo Nacional de Medicina
WWW.MUSEOMEDICINA.CL

Eises who locuerpo fibrosos ail



Museo Nacional de Medicina WWW.MUSEOMEDICINA.CL



Junio 1866









Museo Nacional de Medicina WWW.MUSEOMEDICINA.CL











Museo Nacional de Medicina WWW.MUSEOMEDICINA.CL



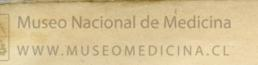



Francisco Luciano Ollawezet



Cesis



Museo Nacional de Medicina Cobre WWW.MUSEOMEDICINA.CL



las Cuerpes fibresos del Ultero









Museo Nacional de Medicina WWW.MUSEOMEDICINA.CL











Museo Nacional de Medicina

Mirules el 20 Junio 1866.

Melaciones de la constante de



Ouerpos fibrosos del Utero en el embarazo, el parto y las consecuencias del parto.



Los cuerpos fibrosos son los que mas Museo Nacional de Medicina descasionan lesiones en el Ultero, WWW.MUSEOMEDICINA.CL

1, al presentanse prima constante en aquel periodo en que esto organo esta funcionando, el medico tiene que combatir la permiciosa influencia que ejercen, mientras durs el embarago,

en el parto, i las consecuencias del parto. En

vista De esto, creo que, para una tesis, lo mejar es familiarisarse con las indicaciones terapeuticas

que presentan estos cuerros Nacional de Medicina

Historia WWW.MUSEOMEDICINA.CL

Hippocrates (lib. V. Spidemias), Tabricio de Hillon (De partu Casareo) han hecho observationes WWW. Sobre CINACI

los cuerpos fibrosos; pero levret fart des acconchements es el primero que hayo trazado su sintoma logia e

establicido su terupientica. Desde Bichat, es decir desde que nos serviros la distinción de los tejodos.

Museo Nacional de Medicina WWW.MUSEOMEDICINA.CL per la Historia de los Cuerpos

librosos; la anatomia patologica, mejor estudiada,

WWW.MUSEOMED Procentra que los prolipos fibrosos i los tumores fibrosos no se déferencion sino por les fases de la evolution en que se encuentran; la sintematologia ha davo mas luces; se ha reconscido cual era & el mejor modo de operar; se ha analyado las influencias que ejercen los cuerpos fibrosos sobre of parto i las consecuencias del parto. a este progreso de la ciencia medical se encuentran Museo Nacional de Medicina www.mūseomedicina.cu ligados los numbres de Boux (melanges de chir.) de Dupuyten (legons arales, t. IV) de Hervez de Chégoin, de Velpeau. Museo Vojorgerby, de icipa. Malgaigne, de M. Danyan, de WWW.MUSOMEDICINA IN M. Le Din Guyon (thise d'Agregation) 1860) ha nesumisdo todos los trubajos que se han hech Sobre les cuerpos fibrosos, i ha descrito su historio completa Anatomia patológica. Tos cuerpos fibrosos son construidos por una reunion de fibrillas minosas entrecrusadas en diversos sentidos a booarander en una especie de mudo central. Mi lebest el primero a reconocido en los querpos febrosos de la ellera la existencia de fibras celulosas hipertroficione como en la gestation. En medio de estas fibras se encuentro una substancia amorfa-pardusca, mus o menos granulosa Melhamento los cuerpos fibrosos se encrustan de sales calcareas pero no se osifican como antiquamente se creia. Uno enrejado venoso envuelve los cuerpos fichosos en la superficie. Este enrejado comunica por una parte on las venas del tejido uterino, por otra Museo Nach de Med Del espesor Del tumor, Hasta ahora MWW.MUSEOMPDICINA.CLI no arterias, conductos ling or nervios.

Museo Nacional de Medicina Los cuerpos fibresos son duros i clasticos; su WWW.MUSEOMEDICINA.CL lojido rechina bajo il escalpel, i la cortadura se aserneja al color i o la consistencia de los cartilages invertebrales. Du volumen es variable, los hai del tamaño de una avellana, como tambien que miden hasta setenta centimetros de cercunferencia. Par le regular su forma es esférica, pero se modifica Museo Nacional de Medicina
www.museomedicina.cu a vices bajo la presion del cuerpo o del cuello del Utero. Le encuentran ordinariamente solos; pero Museo Nacional de Medicina hai hasta diez ou veinte en el WWW.MUSEOMEDICINACL diverses gravos de desarrollo. No tienen continuidad ninguna con el lejido uterino; los divide un téjido celular de anchas mallas que les permite su facil enucleution la que sive a menus De base de Kiste i de colecciones sanguineus o purulentes. Rueden occupion Todos los puntos del allara del ancho del Utero. Atendiendo al lugar dande nacen en el tejido uterino, se les Vistingue en Sus mucosos, interste cialos i sub peritoneales. Esta Distinción esta lejos de ser absoluta, i aunque de un modo general punde decirse que los tumores que se desarrollar www.maronana punto cercano de la mucosa o del peritones seron casi necesariamente perifericos; es dificil averiguar en ciertos timores examinados en un cadaver, se habie Sido submuessos o subperitoneales. Por esto la mayor Musco Nacional de Medicina presminencia que los tumores www. Musco MEDICINA La presminencia que los tumores producen en la cavidad interina o en la cavidad presitomeale , en la cavidad interitoriales.

Museo Nacional de Medicina WWW.MUSEOMEDICINOSe el lumor onvuelto en una capa de tejodo interino produce una ominencia mas o menos igual en la caridad esterina que en el peritones, se le llama intersticiale di la prominencia depusa mas en la cavidad esterina que en la peritoneule, o vice versa, le lumor se llama entonces submucoso o subperiloneala. Los tumore submucosos o subperitonecles toman Museo Nacional de Medicina
www.museomedicina.cu 6 dos disposiciones ferincipales. Ma aparecen separados Museo Nacional de Medicina del fejido uterino, sellaman estos WWW.MUSEOMEDICINA.CL
Vesites; ya, aparecen corro mosterios por una pregueña parte en la superficie interina interna o externo, se les llama entonces pediculades. Guando afectan esta ultima disposicion se les llama También polipes. Los tumores submicosos o subjectionedle, no tienen lus mismus referencies con la mombiano, que los cubre. Es mui raro que les cuerpes fibroses se encuentren immediatamentes 6 debajo de la mucosa. Case siempre estan separados por una cupa mas o menos espesa del tejido uterino, mientras que el peritones cubas muses nacional de Moderna de su de moderna de m tamente los cuerpos subperitoneules. Esta diferencia 6 de referencia de los cuerpos submucosos i sub peritoneales, esplica la diserencia de constitución 6 delos piediculos. En los cuerpos fibrosos subperstonente el periculo esta formado por el contacto con el Museo Nacional de Modicina franciones desta franciale, de apariencia tenue WWW.MUSEQMEDICINA.CL es algunus veses bastante largo para que coloucirpo 6 delpolips pueder flotar en la cavidad peritoneal

Museo Nacional de Medicina WWW.MUSEOMEDICINES profesor brucilher, hubba en el 3º Tomo de du Craile d'Anatomie pathologique, de un tumor febrosa del peso de 5 Kilogramos que estaba atado por un largo previoulo in la parte superior derecha del Mero, y que se encontraba escandido en el hipocandrio derecho, en donde apresnas sobresalia. Chan (traite des malades Museo Nacional de Medicina de l'uterus) cita, en aproyo de Marlin Lejeune, un caso en que un tumor de 3 Kilogrames, suspendido por Museo Nacional de Medicina
Se encontro en la fosa iliagra derecha. En los caerpos
WWW.MUSEOMEDICINA.CL

fibrosos sub-mucosos, el prediculo esto formado por el tejido uterino i la mucosa riterina. El largo i el grueso estan sujetos a variaciones. Polipos implantados mas o menos lejos del cuello interino, se han visto aparacer a fuera sun ocasionar el verso o la ciuda de la Matris Un punto en la estructura de los pericules ha preocupado un tanto los cirujanos: es la presencia de conductos vascularios. Unos creian que conductos arteriosos trenosos Cajaban del Utero pasando por el periculo para Diriginse al tumor fibroso; otros negaban esta 6 disposicion. El dia de hog, se admite que los comunidades. que se encuentran en el prediculo son los mismos conductos normales de la mucosa del tejido interimo que forman dicho prediculo; solo que, bajo la influencia de la exilación de la hipertro fia del utero, estos conductos Museo Nacional de Medicina WWW.MUSEOMEDIANALL sibrosos del intero, pureden soportur modificaciones que M. Cuweilher Designa con el

Museo Nacional de Medicina WWW.MUSEOMEDICIPASambre de (Caractères pathologiques). Algunas veces el tojido del lumor se ablanda detal manera que forma una papilla plomiza; otras veces se le infeltra una serosidad axananaria que desagrega las masas globulosas, cuya asosiación constituye el mayor numero de estos tumores. Combion se ha encontrado en el espesor de los cuerpos fibrosos, Kistos con o sin paredes, depositos sanguineos, collectiones Museo Nacional de Medicina www.museomedicina.cl purulentas, coincidendo con una flebita o una inflamación del tejido uterino. En fin los cuerpos fibrosos pueden gan Museo Nacional de Medicina
grenarse. La membrana que cobre los tumares esubmucosos
WWW.MUSEOMEDICINA.CL o sub-previtoricales finede sufrir recertas alterationes. El peritories virilandose, ciertas producas juntan luego los cuerpos fibrosos con algun punto de la cavidad uterina. Lamasoro, se ha visto, ala mucosa que cubre los cuerpos sub mucosos hincharse, ulcerarse i tomar adherencio en el canal intero vaginal Museo Nacional de Medicina Mientras el estero esta vacio, los cuerpos fibrosos se 6 desarrollan lentamente; por el contrario su desarrollo es muy rapido en la gestación, se ha encontrado al fin de la gestación tumores fibrosos que llenaban la incavación prelviana, sin que la mujer hubiese sentido antes de la concepción algo que la hiciese sospechar la existencia enella de un cuerpo insolito. Esta napidez en el desarrollo se comprende, se sous semprienza en la mayor abundencia de materiales mutilivos que determina el embarazo. El cuerpo fibroso, se hiportofia como el istero, en que ha tomado raiz. Muse Nacional de Marto el cuerpo fibroso se atrofia como el WW Wicker & Alguno heches permiten de asegurarlo, En una Discucción que lubo lugar sobre este punto, en la sociedas

Museo Nacional de Medicina www.museomedicide.ciryja (Bull. annies 1857-1858) lazerux cito casos De Diminucion i aun de despraricion, despues del parto, de tumores, que mientras la gestación habrian tomado un grand desarrollo. Danyan ha experimentado la misma atrofia, pero no de una munera tant pronunciaro como Dice Caseaux. M. Hugierer no admite que un tumor fichoso unilobular pueda disparecer; cuando mas puede atrofiarse, si arhiere al tejido esterino por un prediculo prequeño, cuando este organo cesa de Senter las conjectiones Museo Nacional de Medina in obios tumores que pueden confundirse MUSEQMEDICINA CL. Sobre un supelo vivo con esta premora variedad, que pereden enganar pur su evolución i atribuir a los lumires fibrosos uniloculares, transformaciones imposibles à estos ultimos. Una de las principales variedades son les tiemores fibrosos multilsbulares que se encuentran figados entre ellos par tojidos que de conjectionant que aumentando de volumen, bajo la influencia de la periodicidad menstrual o de la gestacion, fueden hacer creer a un aumento general De un timor febroso; mientras que tal cosa no existen Esta ultimo warieval, sola, del tumor. fiberso, presentaria, segun Chan, las modificaciones, que, como mas aniba hemos dicho, presentan algunal masar rome los cuerpos fibrosos. Influencia De las tumores fibrosos en el periodo de la Gestación Tos tumores fibrosos no constituyen un obstaculo a la Museo Nacional de Medicina WAW.MUSEOMEDICINA.CL si de ante mano han producido accidentes, tales como flejos, perdidas, se comperende que las probalidades de fecundación disminuyen.

Museo Nacional de Medicina WWW.MUSEOMEDICI Changue existen gemplos que prueban que los cuerpos fibrasos fineven no ocasionar ningun accidente en el periodo de la Gestation, sin embargo, otras veces, los cuerpos fichosos Determinan el parto prematuro. Suden producci onfin hemorragias, i flerjos que no dejan de tener acción sobre el estado general de la mujer. He aqui : le que leemes en una memoria de M: Museo Nacional de Medicina www.museomedicina.cu Danyan, insertado en el Journal de Chirurgie amie Museo Nacional de Medicina WWW.MUSEOMEDICINA. Che mises antes, estaba sujeta a leucorreas frecuentes i algunus veces a perdidas se inquietata i con razon, en el nuevo embarazo en que se incontroba De la vuella frecuente de estas hemorragias, sin embargo no tuvieron otro efecto que debilitarla i pronerla pulida Sensiblemente. For lo demas el embarago continuaba de marchar regularmente, hasta que en el octavo mes, habiendo sentido, despues de tres deas de constiguación, necesidad de obrar, sentio en medio de los esfuerzos que hacia, que un cuerpo estraño atravesaba la vulva. Hamado cerca de ella Merriman tomo el timme par la cabeza de un feto de cinco meses, peropor una exploration mus atendida, reconoció luego que era un polipo, cuyo periculo del ancho de una pulgada, estaba pregado adentro del arificio del lado derecho. Se Museadrainistre un furgante, se revijo el tumor, i se WW. Westers Energenna de espalias en una posicion horizontal. Decidido a deliviar desde luego esta mujer del tumar,

procedio desde el siguiente dia a la ligadura del pediculo, despires de haber tirado a fuera el polipo, lo vedejo De muero en enseguira apreto el helo dos veces de dos en dos deas. Haras despues de la ultima constriación el lumar se separo. La operación había sido poco dolorosa, i en fuera de algunas sintomas inflamatorias que se disiparon facilmente, tubo el exito mas felix. Le siguio principalment Museo Nacional de Medicina
www.museomedicina.cl un mejoramiento notable en el estado general; Ly Museo Nacional de Medicirlo un embargo fatal al niño quien Sucumbio WWW.MUSEOMEDICINA.CL

por la fuerte constriccion de Medico Con de Medico Del cordon. En cuento a la madre se sestablició com pletamente. Asi pues: la influencia de los cuerpos fibrosos en el courso del embarago, puede ser nula institus veces, sin embargo producen o el aborto o el parto prematurado Obius veces enfin, no occasionan mus que la debilidad Museo Nacional de Medicina Museo Nacional de Medicina Museo Nacional de Medicina WWW.MUSEOMEDICINA.CL Diagnostico. El diagnostico de los cuerpos fibrosos del utero, Museo Nacional de Medicina presenta varios puntos dificiles. glamo diferenciarlos del embarazo, cuando estan continidos en el estero; del hematocel? de los Kislos? De los Kislos? De los lumores ovaricos? de los lumores que nacen en los ligamentes anchos; se en los paredes del bacinete igenando se desarrollan del lado derecho del Museo peritores & Dere supongamos elembaraso reconocido, WWW. of sproblema consiste en averiguar, si está complicado De cuerpos fibrosos i a determinar la posición que necesar afectan.

Museo Nacional de Medicina WWW.MUSEOMEDICIATIO existe deficultad sortguna cuando son prediculados i libres en el vagino. El dedo priede contornarlos, i reconveer el punto dande se implanta el pediculo. Si el cuerpo fibroso asta situado en el espesor del cuello, o hayo nacido innediatamente desajo del cuello, cualesquiera por lo demas, que sea la disposicion que afecte perteneciendo a les cuerpos fibrosos sub peritoneales io cupa la excavación, Museo Nacional de Medicina
WWW.MUSEOMEDICINA.CL el diagnostico se hace mas dificil. La ausencia del Museo Nacional de Medicion de una superficie abollada, Museo Nacional de Mediciona de servira, seran elementos que deberan servir WWW.MUSEOMEDICINA. a apoyar la idea de un timos faimas por toda cosa ajena a las partes fetales. di el cuerpo fibroso se encuentra desarrollado en la purer anterior del utero, el relieve que former no June have sospechar mus que su existencia mon de la unida Nacionado En cuanto, a los que nacen in la parer posterior, es del todo imposible Deagnosticarlos.

Museo Nacional de Medicina Cos cuerpos fibrosos del utero son un pronostico grave, fineden comprometer el embarazo i braer sejan su Disposicion i volumen, obstaculos mas o menos granies a la expulsion del feto. Indicaciones terapenticas que los Cuerpos fibrosos presentan en el courso del'embarazo. Museo Nacional de de La mos Dicho que el Diagnostico De WW las cuerpos fibrosos su era posible mus que cuando estaban pericularos i penvientes en ela vagina muco Mo

Museo Nacional de Medicina o que ocupaban el espesor de una de los labios del cuello, o la parte inferior del cuerpo del intero o xhea cavasion del bacinete El merico no debe intervenir mazque en el caso en que el tumor fibroso compromete el embasezo, i que ver en las disposicions, en que se presenta el cuespo. fibroso, la expulsión del feto imposible. Asi homos visto, en la observación de Merriman, el Museo Nacional de Medicina
www.museomedicina.cu exito completo de la ligadura del prediculo del polipo. Museo Nacional de Medicira franc. et étrong. 1813) M: Dubois se WWW.MUSEOMEDICINA. proponia hacer la ligadura de un polipo fibroso pegado in el cuello de se una mujer encinta; cuando tudo que ausentarse. A su vuella, la inferma pubia tenido un aborto, il el polipo habia sido expulsado. Por otra parte, M. Dampau refiere que Franck (de Berlin) Subiendo ligado succesivamente tres polipos situados en el arificio interino, ocho dias despues, de la ultima operación la mujer aborto de dos meses i medio de embarazo. Roschny d'Ostrorro, habiendo orcontrado en una mujer encinta de cinco meses, un grand polípio cuyo periculo era grueso i nacia en el arificio, que se hallaba muy abierto, hizo la sección del periculo con unas tijeras el aborto fue la consecuencia. langas, en su miemoria para la agregación, Mi Guyan Despues de discutir estes hechos, i huberse preguntado si es preciso operar und tumor periculado antes del parto, Museo Vacional de Medicina per la expectación, a menos de accidente WWW. sungerometa el ambarazo. breamos, que es el partido mas predente. Opresar de la

Museo Nacional de Medicina WWW.MUSEOMEDICIELLE De la operación, apresar, del buen existo de Merrinan quecuando una mujer oncinta se presenta con un tumorpredeculado i aun voluminoso pero sin tener flyos o perdidas, es preciso evitar de intervenir con una operación para no aventurar el exito del embarazo. Z Sero, si hai accidentes que obligan la sección del polipio que metodo sera preciso emplear? Les la torsion i el avan camiento, Museo Nacional de Medicina
www.museomedicina.clen un momento en que el utero es tan pronte para. Museo Nacional de Medicina WWW.MUSTOMEDICINA.CL European la ligadura simple, el Ecraseur lineal, la ligadura estemporariea la excision, Desde que se ha reconocido, que el periculo ne tiene. conductos bastante voluminosos, para occasionar con su sección una hemorragia inquetante, la excisión es el metado preferito. He agui como se opera sacion segun M. Malgaigne; Se toma el polipo que existe en sla abertura de la vulva, que es freciso fracerle tratraversar, WWW.MUSEOMEDICINA.CL el periculo se encuentra a la vista, i entonces se corta con un bisturi o con fuertas lejeras concavas. Cuando se reconocen ourpos fibrosos que tienen su silió en el espesor del cuello, o en la purte inferior Och energio, el tratamiento a opuner contra las amenazas de aborto o de parto premetura, no puede ser mas que paliativo, i consiste en los mismos medios Museo Nacional de Medicina e el aborto reconoce otra crus www.langriais si hay pletora, lavativas laudanisadas, cama, descanso absoluto del cuerpo i del esperitie

Museo Nacional de Medicina WWW.MUSEOMEDICINE Silas temperantes, alimentos livianos. Mufluencia de los cuerpos fibrosos sobre el parto. Los cuerpos fibrosos para ser obstaculo alporto Debon encentrarse en ciertas condiciones de volumen de ditio, de disposicion. En este capitulo vamos a tratar Museo Nacional de Medicina de en umerar estas condiciones. Tos tumores fibrosos subperitoneales son presidentes o sesiles. Puesto Museo Nacional de Medicina WWW.MUSEOMEDICINA.CL nacen, caer en la cavitad pelviana, De comprende que, segun su volumen, traigan 6 dificultades mus o menos serias para el parto. Como la prueban las ejemplos siguientes: El 15 de Moviembre 1864, intro en la Clinica una mujer lamada Armande J. de 43 años de edad encinta por la septima vez i con dolores desde mas Les primeres dolores habitan comensado el des anterior WWW.MUSEOMEDICINA.CL a las diez de la noche, i las membranas habrion sido rotas por una motrona, el 15 a la una de la munun. Alas seis, viendo que el trabajo no avelantaba, la matrona le administro cuatro Posis de Secal, loque aumento las Colores, sin determinationel empiro de la cubaza. Entonces se Clamo otra matrono, la que al reconocer la existencia de un tumor en la escavación pelviano, llamo, para que Museo Nacional de Medicina Depuel. El examino la mujer WWW.MBsalastimaia i observo los hechos signientes: el abdamen està hinchado, el istero inclinado a la inquerda

Museo Nacional de Medicina www.museomedicina.cl Museo Nacional de Medicina WWW.MUSEOMEDICINA Proce las dimensiones que tiene un imbarago al termino. A la Dorecha i mas abajo, Debajo del pubis, has un tumar decro esferico, situado en la cuvidad abdominal, i formando a fuera un relieve notable; est tumor, que parece ser constituido por la caleza del feto, levanta la parer abilominal i determina la proeminencia indicada. Esta ultima se encuentra separada del lumor isterino principal, per una depressan muy marcada Museo Nacional de Medicina www.museomedicina.cl situada al mivel del amblego; que, en esta mujer está situado un Museo Nacional de Medicina WWW.MUSEOMEDICINA.CL i sostenidos. La oscultación revela la existencia de los ruidos del corazon del feto, al miel del ombligo un poco a la derecha. Por el tacto: el cuella se incuentra enteramente delatado a la Verecha, i hacia adelente en la tercera parte de su estención, mas o menos; a la iz quierda i atras, pur el contrario, un relieve metables formado par las otras dos partes del cuello, que en este punto no es que existe al nivel de esta parte no escandida del cuello, percibe

WWW.MUSEOMEDICINA.CL con el duo, un tumor considerable de la parer uterina, situado ixmmediatamente debajo el cuello; sen imbargo, este tumen es mas accesible por la superficie interna de la medriz; es duro, resistente, i parece como incorporado a las paredes del organo, i ma paren relieve bruskon se la superficie del utero. Mi Depaul, juzga que este tumor obstruye mas de las terceras partes izquierdas posteriores del estrecho Musebyhaciós a Colon estacuación, i que no deja libre mas que la WW Warren frante derecha i anterior. Por esta parte libre es posible de llegar pasta el feto; la cabeza, de presentarse,

Museo Nacionar de Medicina.cl Museo Nacional de Medicina WWW.MUSEOMEDICINE queda muy elevada, infrarece como includa entre la parte lateral derecha del destrecho superior, dela lumor que le impire Debajar; una prequeña bosse sanguirea cubre la cabeza, i un examen atento, hace reconocer una Sutura. M. Depaul no juzgando todavia, a proposito de intervenie, envia esta mujer à la Plinica a dende llega a las tres de la tende. Museo Nacional de Medicina
www.museomeoicina.cu Esta mujer, habia sido reglado a los 13 años, sus espocas monstruales, regulares, duraban ocho Dias, i eran por abundanto Desde su segundo casamiento, que ha tenido lugar hace cinco Museo Nacional de Medicina WWW.MUSEON of Phyo catamenial, siempre ha side puco abundante, i no dura mus que tres o custo deus. Esta mujer, nunca ha Tenido perdidas, ha tenido deis purtos anteriores muy naturales que no ha presentado mada de particular, sino, que el ultimo ha sido mas largo que de ordinario; i que el cuarto dia despues del parto hubia tenido appeniencias de inflamación peritones. Mingun accidente su sobieverido en estas seis embaragos; fuera de Narices desde el prie à la ingle que han persishido despus,
Museo Nacional de Medicina

O del segundo parto. Al firmatino de cada menstruscion, i en el

WWW.MUSEOMEDICINA.CL emburazo, estos varises se hacian delorosas. La ullinace aparición de las reglas, timo luyar el 5 de febrero 1864. mada de particular en los antecedentes. On madre habia muesto de un cancer del deno, i el pare de una fineumenia, Museo Nacional de Medicio Sus hermanus gazando conscellente salud. A las Seis M. Depare justamente con M. Guoriot observan que el estado de la mujer i los fenomenos del trabajo no son sensiblemente modificados Mustola la Cabera de mai concesible, i parece haba entrado un poco WW H. La executive on Star Satisfor del caragon del niño son mas oscinos i muy irrigulares, ol mesonio sale en alumbancio

Museo Nacional de Medicina WWW.MUSEOMEDICINKarmuling estable interamente privada del liquido amnistico. El dolor, fijo del fumo del isters continua simpre may viva. La mujer esta cansada, se queja a cada instante. El pulso conserva 75 latidos por minuto. Las conhactions exteriores, son fuertes, delousas i continuas. En estas condiciones, la oscultación revelendo un desenden considerables en los ruidos cardiaces del feto, i sus probabilidades Museo Nacional de Medicina www.museomedicina.cl De vida estando desde entonces consideradas como nulas; por otra Museo Nacional de Medicina
grado de eretismo en el organo, que hacia temer una suplina,

WWW.MSEOMEDICINA.CL M. Depaul creyo deber intervener i practicar la perforacion del cranes del feto. Despues de bantisado el niño, Depaul introdujo en la cavidad esterina las lijeras de Amellie, mientras que M. Gueniet, aplicando las dos marios sobre la matriz, inmobilisabo el argano i fijaba la cabeza en el estrecho resesperior, La operación se hijo sin deficultad, i seguida de un flujo consi-Perable de una substancia cerebral meschia con sangre
Museo Nacional de Médicina
Me babajo fue en seguida abandonada a la naturalesa, é a las
WWW.MUSEOMEDICINA.CL oche i cuarto de la noche, es decir dos horas despuses de la perforación delcraneo, el feto fue expulsado espontaneamente. Tel alumbrumiento fue mutural; sin homorragia, pubo a 76; la muja tranquela; el utero dero, contractado, había subido de algunes Vedos mas arruba que el ombligo, i se encuentra menos inclinado à la izquierda que en el trabajo. El placenta i las mombranos, nado ofrecen de particular. El miño es de sexo Mus ferrience fresa 33 aggrames, sin contar la matai mas o menos WW De the Extension carebral que se habie salido despues de la perferación. On largo es de to 3 centimetros, el Diámetro

Museo Nacional de Medicina WWW.MUSEOMEDICINA.CL occipito frontal 11 Centimetros i medio, el occipito-mentorior 13; el beparidat de g. el suboccipital bregmatico de g. El Cordon media 78 Centimetes de largo El 16 la enferma sunte a las 11 de la munione un orchente calefrio, seguido de calor i sudor, como también un dolor vivo en el abdomen. Su cura estaba conjectionada i Temustra el sufremiento Hay un poco de agilación, la respiración est ligerament accelenas Ademas Del Dolor continue Del abdomen, hay ademas nefartijones intermitentis. El istero, situado en la linea WWW. Mine December 18 ha Subilo has to Gentimetros arribo delamble la piel esta humida, el puelo a 10%. Visita de la tarde. El pulso à 108, piel humido quejas continuas, estero duro, voluminoso, subiendo mas arrila Del ombligo, retortijones uterinos volviendo cada cuarta. De hara, muindistintas del dolor que o cuscomo la presion en hipogastro, sobre todo en la fosa iliaca izquierda .-Catapharma con opio - La tarte a las deis e 108 pula ciones; quejas continuas, micariones, quandaroper espontaneas dolor hipogastrico, persistencia de las retortijones uterinos, Delur al hombro igniero, irraviante hacia el cuello de Malajo Un cuarto de lavativa con landanimo _ El 17, El Tolor del hombro ha sivo excesivo en la noche, nava de sueno. lara congestionada, fisionomia ansiosa, piel caliente, huma pulso a 116, largo i poco fuerte mingun calofrio; langua un poco blunguisca; sensibilidad general del abiomen; Muséo Nacional de Medicina Cesación De los retertijones, Despuis De la lavalisa famanisada. WWW.MUSEOMEDICINA.CL El dolor del hombro izquierdo se hace solve toto senter debajo Del acromio; ninguna hinchuson aparente Fala articulation.

Julepe Opiace - El 18 - Cara congestionada, pulso a 116, nespiración accelerada, lengua un proco seca, la enferma ha obrado varias veces en la noche, el dolar abdaminal continua, vuella de los retortijones, méterismo ligero. En el hombro viguierdo, la presion aumenta el dolor sobre toto en la Superficie anterior de la articulación, está un poco hindras Museo Nacional de Medicina www.museo medicina con las demas arliculaciones. En la tarde, mismo estado grave, con 136 pulsaciones; en el miembro inferior izquiero. Museo Naciona de Medicina mui Doloroso sobre el trajecto de la WWW. Werra of referra interna, Desde la maleula interna hasta el el pliègne de la ingle. - Tomentes de agua de maha sobre los varices inflamadas. - El 19 - abatimiento de la enfermo, color subicterico, lengua seca, i sed viva, balommiento pronunciado, dolar menos vivo en el hombro izquierdo, Juequeno dolor en la masa carmida del anticho los les la masa carmida del anticho los ago. derecho. Narices inflamados en todo la estención del miembro inferior izquierdo, que se halla cansiderablemente a exemutiro - Julepe con a gramos; lintere De acomito o 50 lestrepanas Duffato de quinina en 3 peliares, des tarros de tisana con jarabe de grusella, unquento mapolitono sobre de www.museometica. i las varice - Carle - Celor subicherico mas pronunciaso, quejas continuas, balonimiento extremo, 44 respunciones per minuto, Nomilos diliosos, dolor en la puntorilla Verecha doler en la masa cornida del antebruzo al hombro. -El 20 - Mueste a las 3 de la munaña. Oposición Museo Nacional de Médicina, sola pudo ser examinada, MWW.MUSEOMEDICINA.CL Mientres la extracción del idero practicada al traves de un prequeño agujero en la region hijugashica, se ven

Museo Nacional de Medicina WWW.MUSEOMEDIATIONE have extremadamente con gazes los intestinos ela injección del peritores que no aparece contoni moncho mucho liquido. El istero presente un volumen trasporto para de la epoca reciente del parto; las trompas estan rojas, horichas inflamadas. Sobre la face interna del intero, se ve un tumor envuelto en la mucosa esterina prediculado, pendiente enla Cavidad uterina i esferico; presenta un Diametro de Sterti: i una circumferencia de 26 l'entimetres. El predicule tiene 3 l'entim. de largo con el mismo ancho, está implantado Museo Nacional de Medicina WWW.MUSEONEDICINA.CL Concello con el cuerpo del intero, a la ezquierda i un poco atras. El tumor esta comtituido; 1º par un muio mui duro del tejido fibroso. 2: por una cupa cortical, blama, infilhada, que tiene, mas o menas un centimetro de ancho, formado pur el tejido uterino somosa i fibras musculares). Sero, otras veces, el pariculo es bastante largo, o el utero se baja bastante para que el acerpo filsoso, baje la influencia de Museo Nacional de Medicina las contractiones exterinas puede abavezar el orificio delvagina. WWW.MUSEOMEDICINIZ.CL. entonces el parto no presenta nada de particular, sino que segun el volumen del cuerpo, el parto es mas large o mas Toloroso. En un caso referido por M. Danagan (Junal De changie 1846 p. 173) una mationa que atendia a ima enferma, reconocio en la vulva un tumor que no presentaba las caracteres de la cabeza del feto, i que no pareció, fuese arrogada hacia a fucra; presendo la mano por debajo, sintio los prés Melenine las tomos e de este modo habia sacto vivo un nino, Wyreguento De Imeses i demedio; en esta extracción que se hiso sin esquezos, el lumer habia sido ahaido mas abajo, i desde

Museo Nacional de Medicina 20. WWW.MUSEOMEDICINA.CL este momento pendia fuera de la verba. El alumbramiento se efectio sin trabajo. En otro caso referido en la misma memoria Borrett D'Yarmouth encontro en una Señora encinta de su quisto nino, i proxima a pris, un enorme tumor cornido que Clenoba shragina i detras de el, elorificio complitamente Vilatado, pero accesible por su media circunferencia anterior. Despues de la resplaca de las mambranas que se efection en esta exploración. Bernett sintiendo la cabeza sujeta al nival Muse del probas bissed los pies i consiguio no sin trabajo, no dada, WWW Artraer el mino que nacio en un estado apurente de muertepero que rianimado por la insuffación, media hora despues. El El alumbramiento se efectivo expontaneamente. Leemos todavia abobservación signiente en el trutado de partos de l'agenir p. 633. Elamado cerca d'una mujer proxima frara paris modifica Francis Ramsbotham, encontra un tumor del volumen de un huevo de ganzo prendiente inslavagina Become i facilmente un polipo como percento con producto estaba sujeto en la parte superior del cuello, en la pared interna del organo. La Vilutación se hizo rapidamente. las membranas se nomprieron, despuis en menos de una fuera la cabeza impugada violentamente par la contraction arrejo el cuerpo del pulipo afuera de la vulva que guero esperita. Hasta agui no humos referido sino los casos en que los cuerpos fibrosos sub mucosos lienen una Disposición tal Museo Nacional de Medicina WWW. MUSEOMEDICINY.CL influencia de la contraction exterina. Per existen casos enque el large del presideto no permiter al cuerpo

Museo Nacional de Medicina WWW.MUSEOMEDICINA.CL Del tumer, de sales mas alla de la vagina. Cuando los cuerpos fibrosos son intersticiales i que tienen su Ditio en la parte superior del cuerpo del intero, la expulsion del felo se hace como en el estado normal. Aprenas sa producen un poco de irregulador en las contracciones. Cuando el cuerpo filoso es intersliciel i existe en la parte superior del cuapo o delango Museo Nacional de Medicina www. Museo Macional de Medicina www. Museo Macional de Medicina www. Museo Nacional de Medicina wwww. Museo Nacional de Medicina www. Museo Nacional de Medicina ww conformación viciosa de los huesos del basinete. Museo Nacionale citar el frecho signiente: Una Vinora de 32 mon WW Amadie De 3 hijos, estaba en los 7 meses i medio de ou cuarto embarazo. Hacia tres semanas que perdia constantemente un poco de sangre por la vulva, i desde cuarenta las membranas estaban notas, cuando M. Danyan fue lamado en la noche del 3 al 4 de Abril. For el tacto vaginal, el Dedo. encontrabaza des de luego, un timor voluminos o que ase cupuba cusi toda la excavazion pelviano; el tumor parecia inmovil i clavado en el basinete lajaba mas alaja Delina labio inferior, i se estendia interioramente desde la sinfinis pubiana, de la cual me distaba mas que de dos a tres centimetos, husta la cavidad el suerum que l'ematrade Medicina enteramente, i donde el lacto rectal la hacia muybien reconver. Our limites superiores no podian determinarse. La pared posterior del cuello estaba seguramente locada, pero ne se podia afirmar lo mismo, en cuanto a la puned fusterior del cuerpo; era regular i redondendo. Su consistencia
Museo Nacional de Medicina
general era bastante dura en su parte anterior i aun infrim
WWW.MUSEOMEDICINA.CL el tojido era a lomenos en la superficie, blando, desigual. casi hongoso. No crea nada sensible. Esta lumor se hubia

Museo Nacional de Medicina 22. desarrollado probablemente de un modo ragido sin que la enferma la sinhèse, en le que, no habia ocasionado ningun descurreglo. A las seis semanas de estar encinta habia sido visitado per el doctor d'abre, quien no hubia encontrada nada Elprefuer Pajot, con su mano habiendo provocado algunos movimientos en el fondo del Utoro, reconoció que estos movimientes se comunicular al tumor, debitmente es verdad, per de un modo evidente Esta experiencia le dis entonces la certidembre que Museeste dumore este cha casa que el labio posterior Desme-WWW disamente infludo, i el que desde luego le hubia parecido que faltaba. De esto concluyo que tenia que operar sobre un inorme cuerpo fibroso del utero desarrollado en el labio posterior del cuello uterino. M. Pajot resolvió de extraer. este lumor por enucleacion. La operación fue figado present el Dia Mes de Cuatro De la tarde. Se coloco a la enforma encima de una comoda sobre un colchen en la presicion. convenientes El index i el Deso medio de la mano esquisida frown introducios al havez de la vertoa, la vagina i cuello uterino, hasta el orificio uterino i con el bistiri Dirigido pur ude Medicinal mano Perecha, se hizo una incision que la presentione De la concerció de la presentione de Medicina perines, impidio llevar Desde luego husta alajo; el invex i el medius de la mano derecha llevados hasta el nivel de la insision, principiavon la enucleación a derecha i izquienda. M. Pajot trato enseguirde de enucleur la parte inforter Del tumor, orangioni con unas tijeras continuo la incision Museo Nacional de Medicina Del bistuis husta la insercion de la vagina. Despuis con la ayuda de fuertes prinzas de Museux, plantadas en las partes Te mus en mus superiodes del tumor i que la atraian para

23. Museo Nacional de Medicina abajo, la enucleación fue estendida con los dedos de la mano izquierda, i de la derecha llevados en torbe sentidos. Plego un momento en quela tumor penetro en la vulva, i la romais San exactamente que fue imposible penetron con les dedes. se dividió en des partes el lumer i se extrajo completamente Elevando entoneis le mano en el arificio interno, Tajos Museo Nacional de Medicina en cuntro no Solamente un pie, sino también la cubeza www.museomedicina.cu en cubeza i una mano. Se trataba de una presentación del vertice Nacional de Medicina el pue bajo son trabajo, pero el WWW master me funda pasar, sino despues de tres prequieros aprortionas hechas, sobre el cuificio interno. El tronco, las brasos i la cabaza pasaron sen deficultad; para entrace el placenta hubo faciliad. El niño estaba muerto, kasta misora, algo en pubefacción. Habiase empleudo para esta operación como his cararto De hora de Axxxxxa, El doctor recelo tres dosis de decal medicara asegurar la retracción del utero. La praciente luyo se restablició. El timor, que el profesor de partos, presenta a la Museo Nacional de Medicina la Academia tiene todas las aprariencias de un sucuro filarso Del utero. Pesa 650 grames, su mayor Diametro es de 156. mientas el largo y espesar hiene 9 1/2 Centinchas Museo Nacional de Medicina www.museo Macional de Medicina Diagnostico. Siendo un hecho que los cuarjos fibresos ne influyen en el purto, por valo cumo estrection el canal utero vaginal, el tacto es el unico medio para dar a conocer el estado de las fibras. Muse mas a mercedo la cabeza del fato que se cree pulsar WWW. MUSEOMEDICINAS. Un examon itento ayudoa para evitar este orier; les caracteres que demuestran la cubeza

Museo Nacional de Medicina avisaran, from xxx veretisse, i se se dejà notar, que el tumor WWW.MUSEOMEDICINA.CL bajo el Dedo, se prolonga y adelgazandose en la cavidad del preseneso o del cuerpo, a bien, que parece estar adjunta a la parer uterma; el diagnostico estara formado. Lu consistencia así como su falla de elasticidad, permiteran deferenciarlo de les tumores hongosas de les colifores, de la edema, de las exportemas Museo Nacional de Medicina de los Kistos De los trambos Del cuello. Estos mismos caracterios, a mus de les resultados que da el tacto rectal, sevien a precion Muses Nacional de Medicina Del avario, Cajados en la excavasión o en WWW Lugares quasas Schosas, a de un caracter de Cancer desarrollados en las ligamentos estenses, o en las formados del bacinete. No aludinus a las tumores que tunen sitio en la vejea, o en las paredes, vesico-vaginales, recto-vaginales, o enfin el rectan La afinidad que el tumor fibroso tiene con el cuello del utero no deja lugar a hensarlo. Vero el Diagnostico de un un cuerpro fibroso no debe de limitarse a probar que existe son cuerpo. La que es de grand necesidad i que comprete amalla grada para former una apreciación patro el fisomertica y me el tratamento que se debe esceper, es: estas may a cabo Medde las condiciones en las cuales se incuentra el comença de mentra el comença de mentra el consenta de ment ¿que volumen tiene, si es intersticial, sub mucoso o subperitoned ? Vi se halla en este ultimo caso q cual es ser Museo Nacional de Mospis presicion? A caso es sesilo o prediculado? y en esta segundo estado, si esta puedo de aderencias, i si fuede impuejado encima del destrucho superior? di se trata for de Museo Nacionalde Medicina neuso, ver si es sesils, o prediculado, y estando con un prediculo; que ancho y espeser mide? Towas estas cuestiones Deben ser resuellas; pero, aunque successiones

Museo Nacional de Medicina 25 WWW.MUSEOMEDICINA a veces muy faciles, asi lambien en obras ocusiones presentan Déficillades para les mismes muestres de nombre; no olvidamos respecto a este caso que el cuerpo fibroso que tenia un previoule de tres contimetres de largo, parecia estar incorporado a las praredes uterinas. Pronostico. Museo Nacional de Médicina
www.museomeoicina.cl El pronostrio cambia de faces segun como se presente el tumor fibroso, y a proposito de la influencia de los Museo Nacional de Medicina WWW. Mastareman relganos observaciones donde el felo espulsado, no ha occirido nada de particular, para dar lugar de Tospechan dospechar la existencia De un cuerpo fishoso en el utero. Cierto es que en lales casos, el homor estaba formada en la parte superior del cuerpo. En los casos cuando el cuello o Destrecho inferior del cuerpo es el luyar de um meser pro fibreso el purto se puedo espontancamente hacer, siendo de un prequieno volumen el feto por si finese de un volumen mayor Museo Nacional de Medina el purto exigera un intervención y la qual france de procesos de genero segun la parte que afecta. Así a veces no consistera esta intervención que en la ligadura Museo Nacional de Medicina De un pediculo; como otras veces se debera occurer o la operación Poro, Sea Dicho en general, gent los casos de cuerpo fibroso Delistero, estan grave el pronestico from la maire como para el nino. Indicaciones terapenticas que los cuerpos Museo Milas de precion durante el parto. WWW. MISEOMEDICIAN. CL causan un obstaculo al justo, razon, a la estrechez que provincion. De lo que nacen dos cuestiones en de Medicina

¿ Triede sa haverse desaparecer la estrechez, seu muriendo de lugar el cuerpo filmoso, o sea quitandolo? o si se logra esta Desapuricion, que medio debe se emplear pura finalizarand parto? Mas arriba homes Dicho que los energes subspecitioneales pueden ser sesites a prediculados. En esta ullino dificultad se debe echar pur encima del estre cho Museo Nacional de Medicina Suprerior. Así ha obrado Mareau en el caso De un lumer ovarico bajado en la escavación. Pero un tumor sub-Museo Nacional de Medicina

WWW.MUSEO MEDISTRAL averencias con les Diferentes partes que estan en la escevación. Por l'em cuso observado par M' Blot fue notado que aderencias recien desarrolladas ligaban el himor al recto, en cuyos casos la estrechez es permanente. Counde et tumor es sesile Deprende su my Museo Nacional de Medicina de Medicina de Medicina de Medicina de Medicina del lugar en que se halla. Os ocupa la parte superior Del cuerpo, cuando mas funde atras contracciones interimas Museo Nacional de Medicina irregulares, le que no five un tratamento respecial pere si se desarrollara al segmento inferior del cuerpo, por la periode anterior o proterior del cirello, entantes accessos accessos. whecher Debese entonces opinar con Merriman solve loque ha dicho de les tumeres del ovario, caides en la escavacion de Migure ne han contractació anchas y numerosas averencias con las partes contiguas? No homos hallado hasta ahora que se hubiera pensado de sacar el tumor sub peritoneale. de Musico Nacional de Machandon estrechez, Asi que se puede assegurar Www. Waliendo turner sub pentoneul del segmento inferior Vel cuopo i del cuello, la estrechez es normal.

2% Museo Nacional de Medicina WWW.MUSEOMEDICINA. Ma humos dicho que el tumo solo mucoso puede ser previoulado o sesil. Ceniendo el tumor un previous puede ser de gran Dimension, obien el istero facilità que se deprima afin que el cuerpo del tumor puede ser echado fuera de la vulva; entones la unica causa que queda de resolver; es, lo que gara se debe hacer del cuerpo fibuso. En un Museo Nacional de Medicina www.museo Macional de Medicina de la cuerpus fibresas de las cuerpus fibresas en las consecuencias del parto, trataremos este punto. Pero Museo Walton Arroyand A cobrepasar la vagina; bo que se ha de haca www.museo Roman de supra la problem de a tembien colocur una ligadura, Velajo de lo cual se debe hacer una sección. En fin se puive emplear el instrumento de m' Chassaignac. En un curo que M: Chassaignac Dio cuente de Medicina la Sociedad de cirijio (Blh. Ano 1858) el empleo el farceps para el polipio, condiciendo en reguida su instrumento sobre las ramas del forceps. En otre ejemplo, encla quel el dela ne Tenia suficiente comodidad prara obrar; nazon del volumen prima obrar; nazon del volumen prima porimero prolipio, M. Jobert d. Lamballe aseguro el energio de Museo Nacional de Medicina curranco de al prediculo Despues. Aunque las mujeres que presentaion estos ejemplos, no estaban embarrazados, creemos Museo Nacional de Meto froccivientento De operación, que emplearon los Dos eminentes Cirijanes, frudicia usars en iquales circumstancias al tiempo del trabajo. Li fuese el periculo corto i espeso Myrataracional de inguisión of un encimo del estrecho suprerior WWW. MUSE MEDIGINA.CL in la observacion cummicada pur el de Pajat como la extirpación del curpo filmo

28: Museo Nacional de Medicina facilità el punto, Dicho Venur hizo una incision sobre la promilla libre se empino a envelear el tumor con les dedes, y empleando tracciones y tejerados con moderación y a liempo, consiguio a sacarlo al completa. Il manuel De operación parece sencello, pero la profundidad de las partes como la operación de montas de ficadas i con mayor Museo Nacional de Medicina
www.MUSEO MEDICINA.CL protivo, si el limor esta situado mas avriba en el segomento inferior del cuerpo. Museo Nacional de Medicina WWW. MUSYOM EBUCEN A Speración del tumor, o enque el refulemento al Herbrecho superior is impusible, La estrechez ocasionada es inmitable, estable, y todos les medices en funto de han comparado a la estrechez, went es la conse cuencia de una formación viciosa de los finesos del basinete. Los indicaciones terapenticas son las mismas en ambos casos. Mos limitaremos de ensemerarlas; so la i medio en su mas pequeño diametro, se puede esperar, Jues, el Desembarrazo priere hacerse de por si. Pero una vez que les membranas se hallan rotas, si las contraccion esterinas lan trabajado mucho hempo se debe emplear el forceps. Al mos el mino se presenta frar la cara, en la Muse Nacion fredienal, trutase Description un la mus possible esta posicion www. uprificoccina.co De la cara en la dela xxxxxx y obrar como si el niño conservaba su posición primitiva, No obteniendo esta Museo Nacional de Medicina la presicion pelviana; si la Westrechezsental produced bacinete office glistimehos i milio a lo sumo i 6 Cintimetros al menos; siendo que el

29-Museo Nacional de Medicina WWW.MUSEOMEDICINA.CL nino esta muerto, se puide hacer la perforación del cranco. El nino estando en vida, apliquese el forcepo, yen caso De mal exito con este instrumento, ensayase la version prelviana. Perosilados estos esquerzos fuesen vanos queda el recurso de la Embriotomia y aperación del hilo, la madre no admitiendo el primer sistema. Van pura los unicos recursos que terrar estas ultimos modos, cuando el bacing. no liene parte libre, que en una latelud de 6 à 5 l'entimeto. Muses Haviorgat de Médidinelius no grada mas esperanza que WWW. And Sat Official Sol hela Anfluencia de los enerpos fibrosos en las consecuencias de los partos. Mas arriba hemos Señalado que apesar la presoncia Ode cuerpos fibrosas en el utero el curso de la gestación es como le acasturburo, el Desembarraze se opieraba normalmente. Pero una vez el feto sacaro, los curopos filosos obran como si los moras fuen estranes que acional de Medicina se encontrarian en la cuvidad entermais françamentances cantracciones interinas, hemarragias, inflamaciones del tejio, Museo Nacional de Medicina
NACI

WWW.MUSEOMEDICINA.CL Ende caso To les cuerpos fibrosos intersticiales, los accidentes hun oficio variaciones. En otras veces, los everpos interstícieles determinan la inflamación del tejido uterino, la cual puede ser general a bien limitada a la preriferio del tumor fibroso, en cuyo Museo National de Medicina les que le separa del sejedo enterino WWW.MUSEOMEDICINA.CL se l'ena de pur l'enter par collectione presulentes. Bucede a veces que las laminas del tejido esterino que seguina

el circipo fibroso de la cavidad peritoreale i de la cavidad isterina se gangienan en vanos puntos, pabiendese así el prus un camino en alguna de estas cavidades. Hasta dambien De ve que gangrena alcanza la lamindel lejido que Divide el cuerpo fibroso de la cavidad peritonent, pudiendo succeder que la pervida de substancia se haya sobre la lamin que separe Museo Nacional de Med Lummer De la cuvidad exterina. Diagnostico. Museo Nacional de Medicina se producen Verpues Val ponto, el WWW.MUSEOMEDICINA.CL
cirijano dele noticianse de la cavidad del intero, sea puera sacar cuorpos extranes que ardinariamente se forman, como Cuajarones, o membianas, o bien sea para excitar las contractiones interinas. De esta información, acompañada De la restroire de un itéro, que no ha vueldo sobre si mismo, huro Nacional de Medicina fearan convocen www. Museo Nacional de Medicina trata la de un tumor ficheso. Si el cuerpo fibroso esta ya fuera, habiendo bajada en la vagina, ser entre les musles, cuidesse mucho de confirmente con una retroversion del estero, Por, el brien estado de la enferme la presencia del estero que se canoce a la region supogastica, i si al mismo liempo viene una hemerragia abundante el sacto que da a conocor un prediculo exten-Diendose en la cavidad al traves del cuello premitara solvar cualquiera errer. Tronostico. Museo Nacional de Medicina los elementos del promortico. Agreguese la Disposicion que WWW.MUSEOMEDICINA:CL elles afectan; antiebuya, un lumor fibreso, sub mucusa, periales puede sacure comulamente; mientre que un tumer infenticiel

Museo Nacional de Medicina piere para sacarlo una operación de las mas graves. Andicaciones frances anoces has que dan los luespos fibrosos. Cambalir les accidentes i suprimir la causa, es la indicación El modo que se implea pura combatir estes accidentes, no tienem nava de particular: lavativas laudanisadas para Museo Nacional de Medicas contracciones uterinas, injecciones finas o astringentes. Decal contra las homenagias, emelientes esangrias locules Museo Nacional de Medicina del Sejido interino del peritoneo. La WWW.MUSEOMEDICINA. La indécación no puede seguirse cuando el tumor es subsperitoneal. Siende interstéciel q debese parte parte parte de parte de parte de parte de parte de parte. la exterpación de los humores intersticieles ha sido de mal fin en la generalidad, y usar el instrumento curtante sort sola la superficie estensa de un argano vasculoso, como Museo Nacional de Medicina la matrez en estado de gestación seria esponerse a hemenagia Dengasiale serias espaina reprimirlus. Los lumore sub mucosas ina Museo Nacional de Medicina prediculados son pures las unicas que os frances i las metadas de operar son tadavía, la ligadura. y la excision. Museo Nacional de Medicina
www.MuseoMedicina.cL Museo Nacional de Medicina WWW.MUSEOMEDICINA.CL